

# NOTAS CIENTÍFICAS

## UM CASO DE DEFORMAÇÃO NA COLUNA VERTEBRAL DO PARGO, **LUTJANUS PURPUREUS** POEY

TEREZA CRISTINA VASCONCELOS GESTEIRA

*Laboratório de Ciências do Mar  
Universidade Federal do Ceará  
Fortaleza — Ceará — Brasil*

A literatura científica que trata da ictiopatologia focaliza uma série de causas que podem provocar deformações ósseas, particularmente na coluna vertebral.

Na presente nota nos limitamos apenas ao registro da ocorrência de desvio na coluna vertebral de um pargo, *Lutjanus purpureus* Poey — ver a figura 1.

O peixe apresentando esta anomalia foi capturado ao largo da costa norte do Brasil, no mês de agosto de 1975, tendo 48,3 cm de comprimento total e 2.770 g de peso total.

### SUMMARY

This paper reports the occurrence of a Caribbean red snapper, *Lutjanus purpureus* Poey, presenting a deformed vertebral column.

The abnormal fish was caught off the north coast of Brazil, in August 1975, measuring 48.3 cm of total length and weighing 2,770 g.

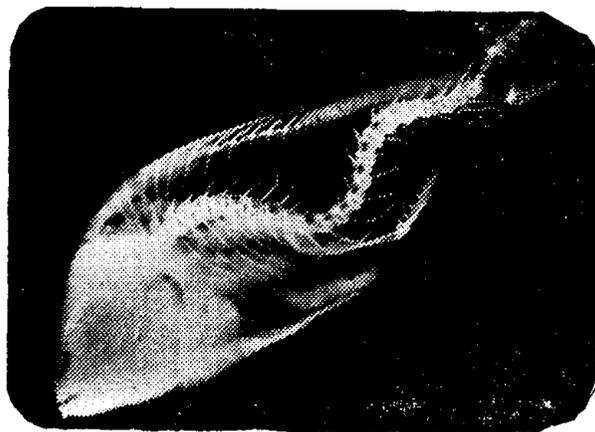

Figura 1 — Individuo do pargo, *Lutjanus purpureus* Poey, apresentando desvio na coluna vertebral.